



تقرير طبي قضائي

رقم الحالة في ابوكبير 2013/0227/3

رقم الهوية: 920323870

اسم المتوفى: الشهيد عرفات شاليش شاهين جردات

الجنس: ذكر

العمر: 33 عاماً

مكان الوفاة: سجن مجدر الاسرائيلي

عنوان المتوفى: سعير / الخليل

تاريخ الوفاة: 2013/02/23

تاريخ التشريح: 2013/02/24

ساعة التشريح: 2:05 PM

مكان التشريح: المركز الوطني للطب الشرعي الاسرائيلي/ابوكبير

عدد الصفحات: (خمسة صفحات)

ظرف الوفاة: غامضة في احدى سجون الاحتلال الاسرائيلي

مشاركة الطبيب الشرعي الفلسطيني:

الدكتور صابر العالول/اختصاصي الطب الشرعي/مدير معهد الطب العدلي /استاذ مساعد.

واللجنة الطبية الاسرائيلية مكونة من الطبيبين الشرعيين:

(1) الدكتور هيس يهودا/ مدير المركز الوطني للطب الشرعي الإسرائيلي (ابوكبير).

(2) الدكتور توزوف /طبيب شرعي اسرائيلي.

➤ الممرضة بيرى والممرض نير / فنين تشريح.

➤ حضور الدكتور افيك / مسؤول بوزارة الصحة الاسرائيلية و الدكتور لوفي /ابوكبير .

بالكشف على جثة المذكور وتسطير التقرير التالي:-

❖ الجثة لذكر يبلغ من العمر 33 عاماً .

❖ الجثة ذو بنية عضلية جيدة أثناء الحياة .

❖ طول الجثة : 179سم بدون حذاء .

❖ وزن الجثة : 82 كغم .

❖ الملابس: عارية تماماً بدون ملابس .

❖ التغيرات الرممية: الجثة في حالة تيبس رمي مكتمل وظهور الزرقة الرممية على مؤخرة الجسم .



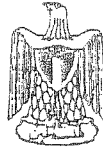

الشهيد عرفات شاليش شاهين جردات

- ❖ وجود سواراة بلاستيكية على الرسغ الايمن واسفل الساق الايمن مكتوب عليها اسم المتوفي باللغة العبرية .
- ❖ وجود الاسنان بشكل كامل والشكال بالوضع الطبيعي .
- ❖ شعر اللحية والشارب وشعر العانة لايزيد عن 1 سم وشعر الابطين لا يزيد عن 2 سم .
- ❖ جميع الاظافر غير مقصوصة وبوضعها الطبيعي .
- ❖ ملتحمة وصلبة العينين خالية من البقع النزفية .
- ❖ القرنيات لكلا العينين موجودة وبالوضع الطبيعي .
- ❖ وجود ندبة قديمة جدا بطول 10 سم تقع اعلى الكتف الايسر .
- ❖ فتحة الشرج ومنطقة الاعضاء التناسلية خالية من اية اصابات .
- ❖ لا يوجد علامات تربط على الرسغين لليدين اليسرى واليمنى .
- ❖ وجود اثار لزرق ابر في المرفق الايسر لغايات العاشية .
- ❖ وجود علامات صدمات كهربائية لغايات انعاشية في الجهة الصدرية اليسرى بشكل مستطيل .
- ❖ وجود سائل مدمم حول فتحتي الانف .

الاصابات

- ❖ وجود تسحج مع تكدم حديث في باطن الشفة السفلية .
- ❖ وجود تكدمات شديدة وبلينة في منطقة الظهر الجهة اليمنى العلوية .
- ❖ وجود تكدمات دائرية الشكل تقع اسفل الثدي الايمن الجهة الامامية الجانبية الصدرية .
- ❖ وجود تكدم بالمرفق الايسر الوجه الوحشي .
- ❖ وجود تكدم في منتصف العضد الايمن (لليد اليمنى) الوجه الخلفي .
- ❖ وجود تكدمات بمساحة 9X4 سم تقع اعلى الكتف الايسر تحت الجلد بداخل العضلة بمحاذاة العمود الفقري اسفل العنق عميقة داخل الانسجة .
- ❖ وجود تكدمات بمساحة 10X4 سم تقع بالجهة الجانبية الصدرية اليمنى تحت الجلد بداخل العضلات تبعد عن الخط المنصف للظهر مستوى العمود الفقري 27 سم وعن اعلى قمة الرأس ب 53 سم .
- ❖ وجود كسر بالضلع الثاني و الثالث من الجهة الامامية الصدرية اليسرى مع وجود تكدمات حيوية حول الكسر .
- ❖ وجود كسر في الضلع الثاني من الجهة الامامية الصدرية اليمنى .
- ❖ جميع التكدمات (الاصابات) حديثة جدا وشديدة ناتجة عن تعذيب شديد مباشر .



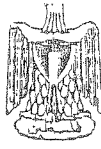

الشهيد عرفات شالمش شاهين هردات

تشريح الرأس:

- فروة الرأس: باطن فروة الرأس خالية من الإصابات.
- العضلات الصدغية اليسرى واليمنى خالية من أية إصابات .
- عظام الجمجمة: خالية من أية كسور.
- الدماغ وأغشيته: - وزن الدماغ 1612 غم.
- خالية من أية إصابات أو أية أنزفة.
- حلقة ولز خالية من أية علامات مرضية .

تشريح العنق:

- العضلات العنقية: خالية من الإصابات.
- العظم اللامي والغضروف الدرقي والحنجرة: خالية من الكسور .
- المجاري التنفسية العلوية والسفلية: مفتوحة وخالية من أية إنسدادات.
- الغدة الدرقيّة خالية من الإصابات وبالجمجمة الطبيعي .
- الشرايين والأوردة والأعصاب (العصب العاشر) العنقية خالية من إصابات او اثار لبقع نزفية .
- اللسان خال من أية إصابات .

تشريح الصدر:

- العضلات الصدرية:- وجود تكدمات في العضلات الصدرية اليسرى بين الاضلاع الثاني والثالث .
- وجود تكدمات بمساحة 10X4 سم تقع بالجهة الجانبية الصدرية اليمنى تحت الجلد
- الأضلاع الصدرية: وجود كسر في الضلع الثاني والثالث من الجهة الامامية الصدرية اليسرى مع وجود تكدمات حيوية حول الكسر وكذلك وجود كسر في الضلع الثاني من الجهة الامامية الصدرية اليمنى .
- التجويف الصدري: خال من أية تجمعات دموية .
- الرئتان: محتقنة ومتوذمة بشدة - الرئة اليمنى تزن 965 غم .
- الرئة اليسرى تزن 680 غم .



الشهيد عرفات شاليس شاهين جردات

العينات: تم اخذ عينات :-

➤ من الأنسجة : عينات من البرستات ، الخصيتين، الغدة الدرقية، الغدة الكظرية، الدماغ، الرنتين، القلب، الكبد، الطحال، الكليتين، البنكرياس ، وعينات من الأنسجة العضلية المصابة بتكدمات لفحصها مجهرياً.
➤ من سوائل الجسم من الدم، البول، عصارة المرارة، محتويات المعدة، السائل الزجاجي للعين وسائل من نخاع الشوكي، لفحصها مخبرياً للتحري عن أي مواد سامة أو ضارة او مايكروبيولوجية أو مهدئة أو منومه إن وجدت.

النتيجة :

❖ الجثة لذكر يبلغ من العمر 33 عاماً .

❖ الجثة ذو بنية عضلية جيدة أثناء الحياة .

❖ أظهرت الصفة التشريحية ان القلب سليم تماما من اي علامات جلطية (نوبات قلبية) .

وأظهرت وجود إصابات متعددة موصوفة اعلاة وجميعها حديثة وحيوية ناتجة عن تعذيب شديد مباشر . وكما تبين من خلال محتويات المعدة (فضلات طعامية ارز وفاصوليا خضراء) غير المهضومة مما يدل ان الوفاة حدثت بعد وجبة الغداء بساعة او ساعتين .

❖ لا يوجد علامات مرضية ظاهرة في جميع الاعضاء الداخلية بما في ذلك القلب .

❖ تم اخذ عينات من سوائل الجسم وأنسجته لفحصها مخبريا في المختبرات الاسرائيلية ولذلك رفض اللجنة

الطبية الاسرائيلية اعلان سبب الوفاة لحين ظهور النتائج المخبرية من المختبرات الاسرائيلية .

❖ على ضوء ما تقدم من بيلة طبية شرعية و التفسيرات العلمية الطبية الشرعية رأي الفني كطبيب شرعي فلسطيني وكصاحب اختصاص بمجال الطب الشرعي ان :-

سبب الوفاة : الصدمة العصبية نتيجة ألام شديدة لشدة الاصابات الموصوفة اعلاه ناتجة عن

اصابات متعددة ناتجة عن تعذيب شديد مباشر

الدكتور صابر العالول

مدير معهد الطب العدلي

اختصاصي الطب الشرعي

أستاذ مساعد

Ramallah, Almasion
Tel: 022962402
Fax: 022962402

<http://www.moj.gov.ps>
Email: info@moj.gov.ps

رام الله - المصون
027962402: هاتف
022962402: فاكس